

¿CUÁL ES EL DIAGNÓSTICO?

Un paciente de 67 años de edad con antecedentes de hipertensión arterial presenta un episodio sincopal con restitución *adintegrum*.

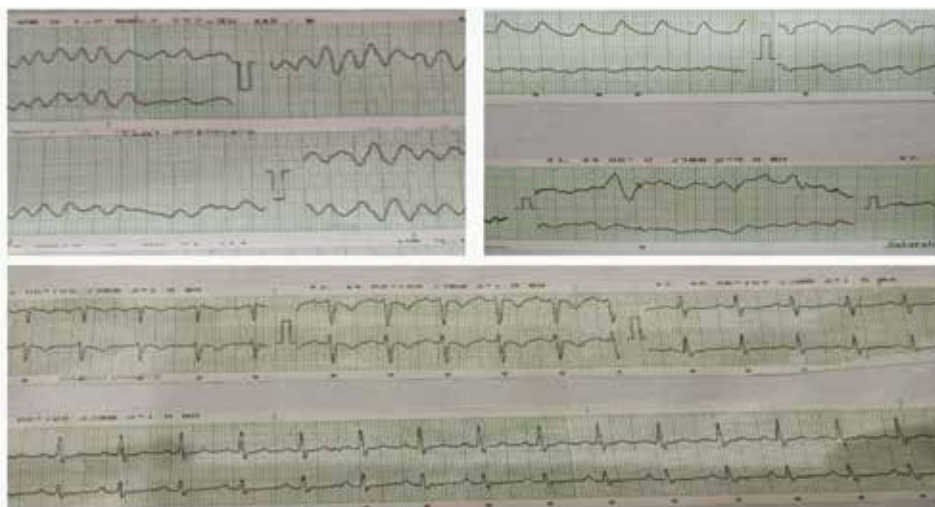

Figura 1.

¿Cuál es el diagnóstico?

La respuesta puede encontrarse en

<http://www.revistasam.com.ar/index.php/RAM/article/view/881/797>